

Lampiran Gambar Mukositis Pada klien ke 1 dengan Penyakit Stroke di Lantai VI

Perawatan Umum Rumah Sakit Kepresidenan RSPAD Gatot Soebroto



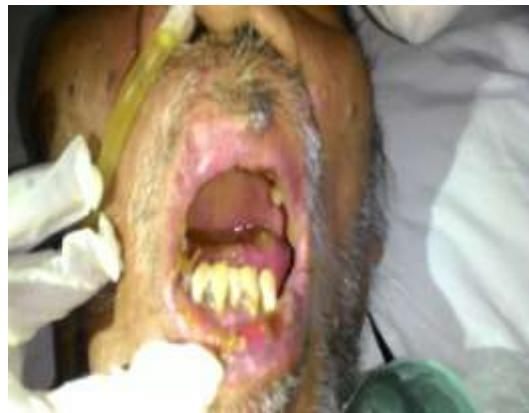

Hari ke 1 menggunakan laruan NaCl 0,9% + Betadine Kumur, dan Madu. Tampak mukosa mulut kering, dan mukositis di seluru bibir, lidah dan langit-langit.



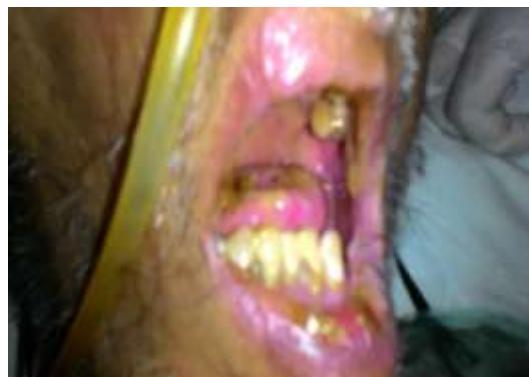

Hari ke 2 menggunakan laruan NaCl 0,9% + Betadine Kumur, dan Madu. Tampak mukosa mulut lembab, dan mukositis di sebagian bibir, lidah dan gusi.



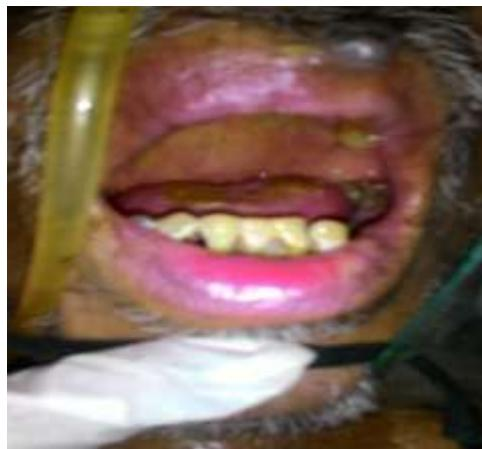

Hari ke 3 menggunakan laruan NaCl 0,9% + Betadine Kumur, dan Madu. Tampak mukosa mulut lembab, dan tidak tampak mukositis.



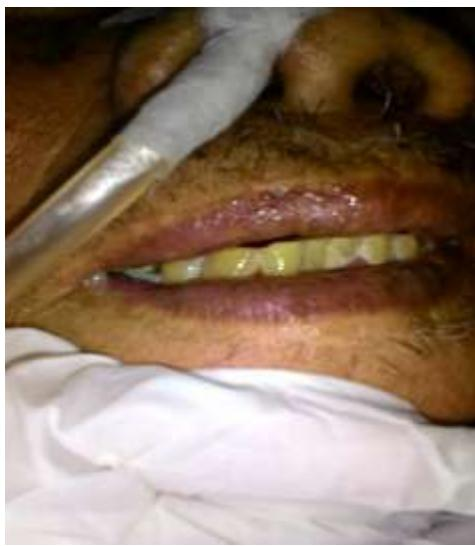

Perawatan mulut menggunakan laruan NaCl 0,9% + Betadine Kumur, dan Madu. Tampak mukosa mulut lembab, dan tidak tampak mukositis.



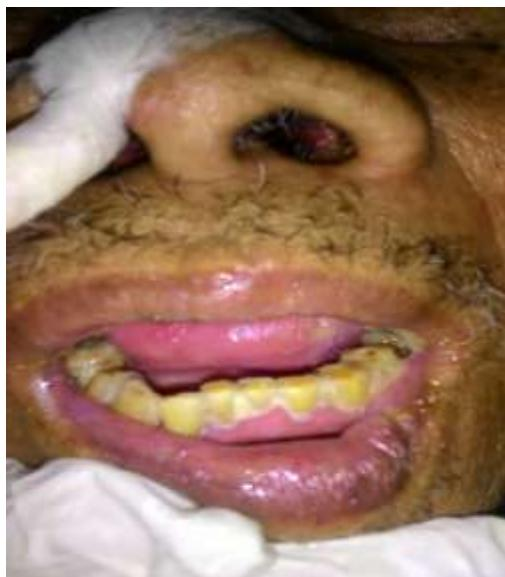

Perawatan mulut menggunakan laruan NaCl 0,9% + Betadine Kumur, dan Madu. Tampak mukosa mulut lembab, dan tidak tampak mukositis.